

<https://doi.org/10.33878/2073-7556-2026-25-2-148>



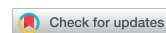

Комментарии редколлегии к статье

Рак сигмовидной кишки в дивертикуле (клинический случай и обзор литературы), авторы: Березовская Т.П., Невольских А.А., Дайнеко Я.А., Авдеенко В.А., Резник И.П., Гриневич В.Н.

Проблема дифференциальной диагностики рака и дивертикулярной болезни в настоящее время становится всё более актуальной. Центральную роль при этом отводили колоноскопии. В то же время, адекватная эндоскопическая визуализация сегмента сужения сигмовидной кишки при паракишечном инфильтрате существенно затруднена минимум у половины пациентов, а многим противопоказана вследствие риска обострения воспалительного процесса.

В статье «Рак сигмовидной кишки в дивертикуле» авторы убедительно демонстрируют возможности МРТ в дифференциальной диагностике рака на фоне дивертикулярной болезни, что диктует необходимость переосмысления диагностических подходов и включения данного исследования в разряд обязательных при хроническом паракишечном инфильтрате.